

Скол переднего верхнего бокового резца справа



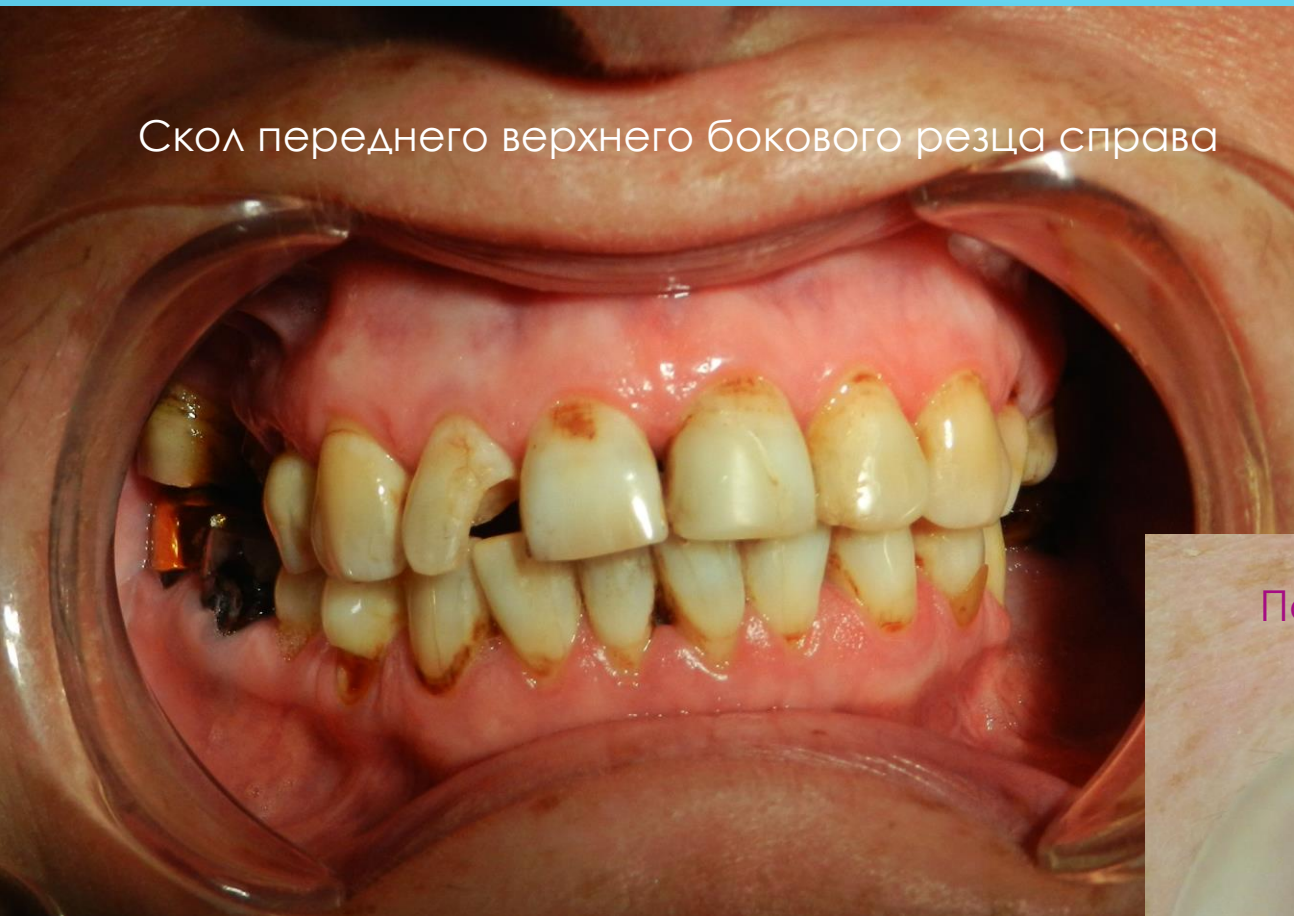

После реставрации материалом Filtek Ultimate, США





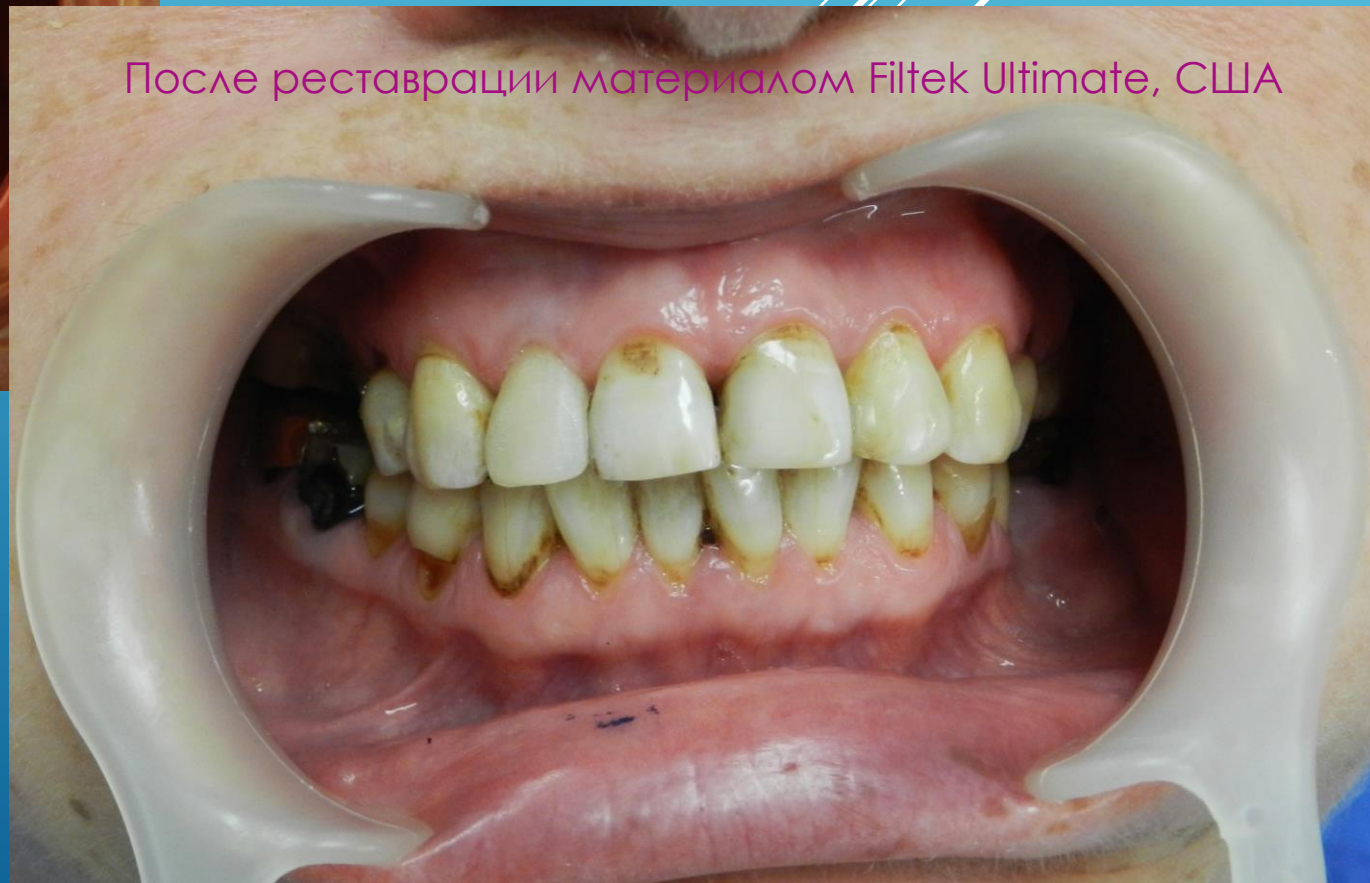

Скол переднего центрального резца слева



После реставрации материалом Estelite, Япония

Придесневой кариес (клиновидный дефект) 2х боковых зубов рядом с коронкой



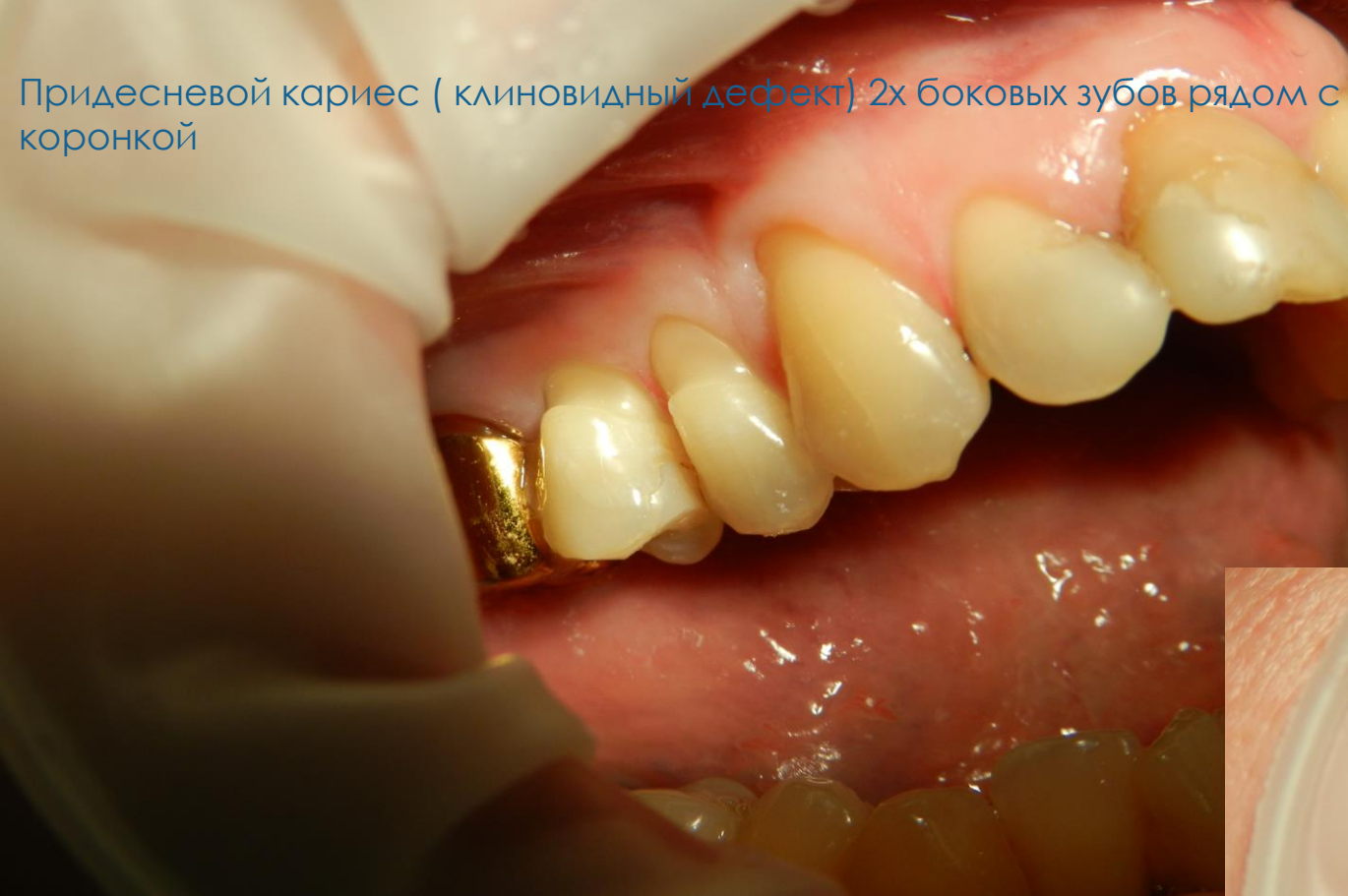

После лечения. Материал – Estelite, Япония



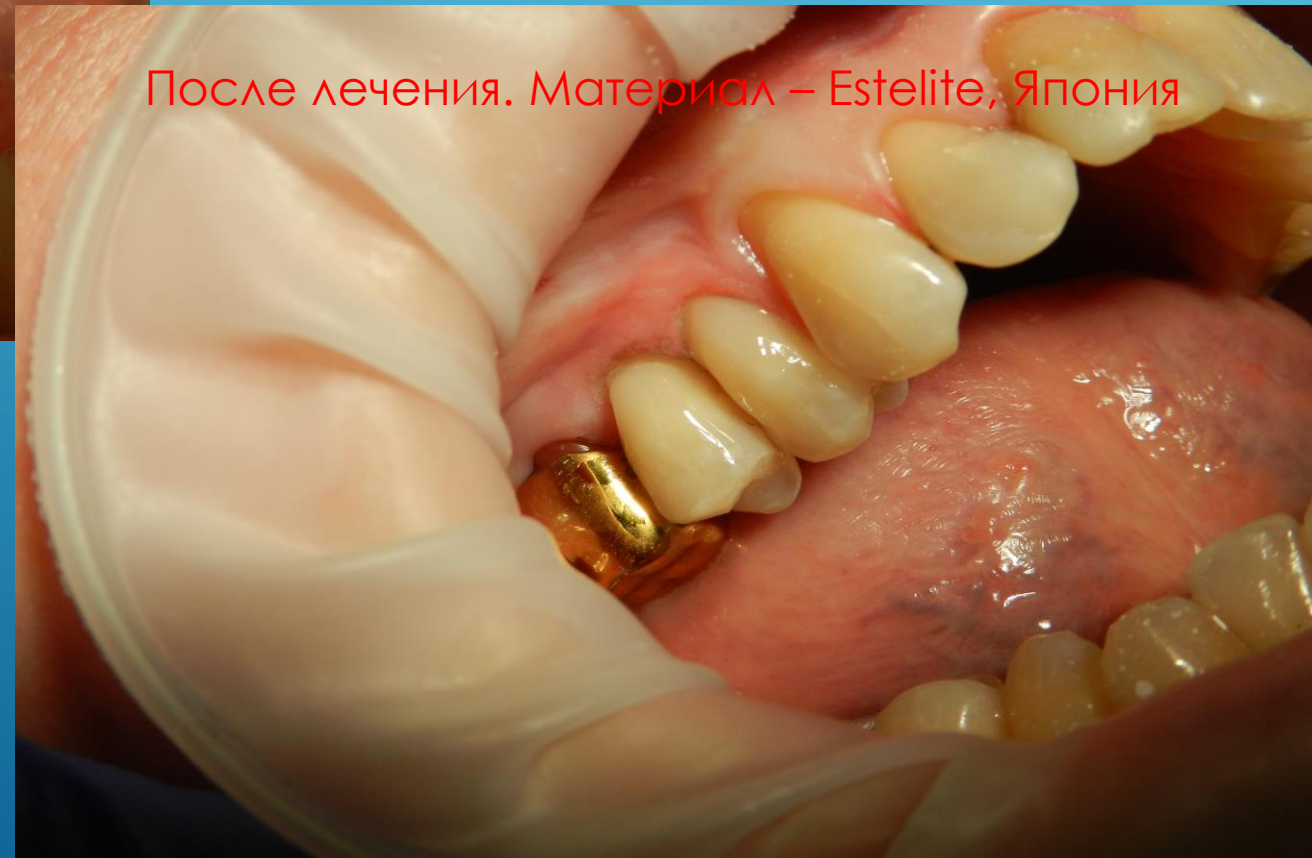

Скрытые кариозные полости на внутренних (нёбных) поверхностях 2х центральных рецов

До препарирования

Вид дефекта после начала препарирования

Фото при помощи интраорального зеркала



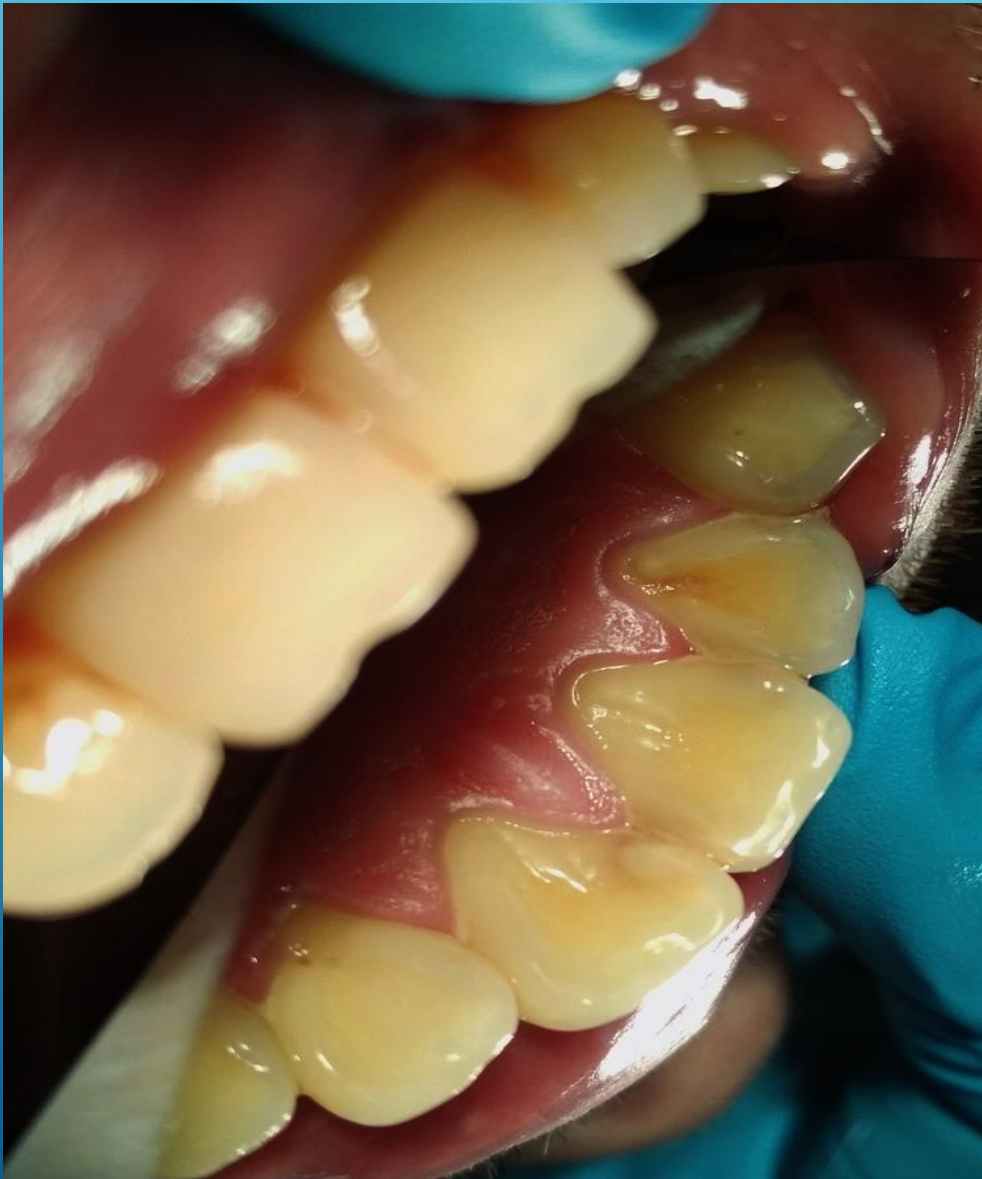

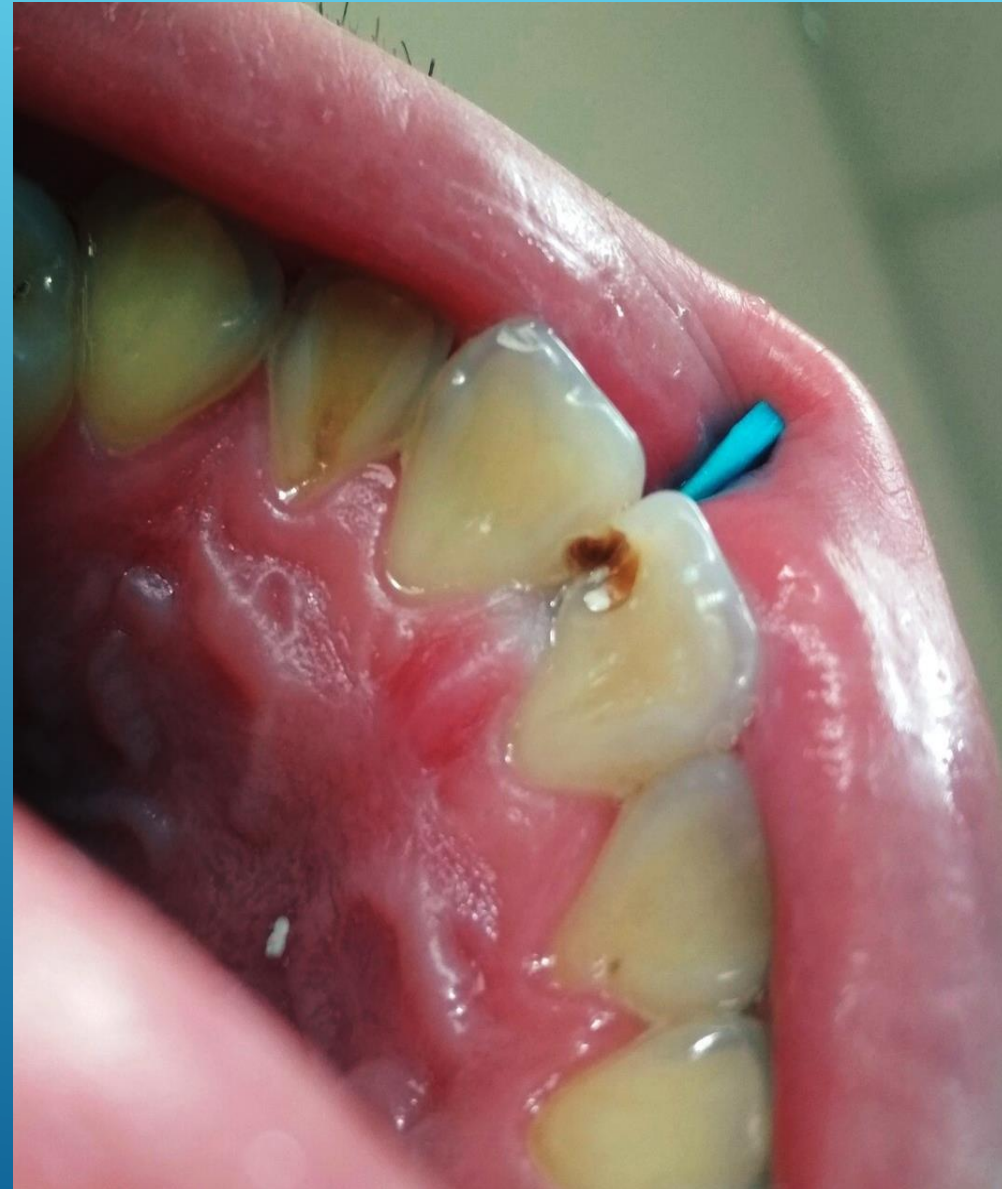

После лечения. Материал Filtek Ultimate, фирма 3M ESPE США

Фото выполнено при помощи внутриротового зеркала

